

A MACHET
M EL HAJJAM
P LACOMBE

Patient de 53 ans

Infections respiratoires récidivantes

Antécédent de plusieurs infection bronchique







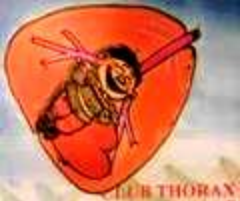

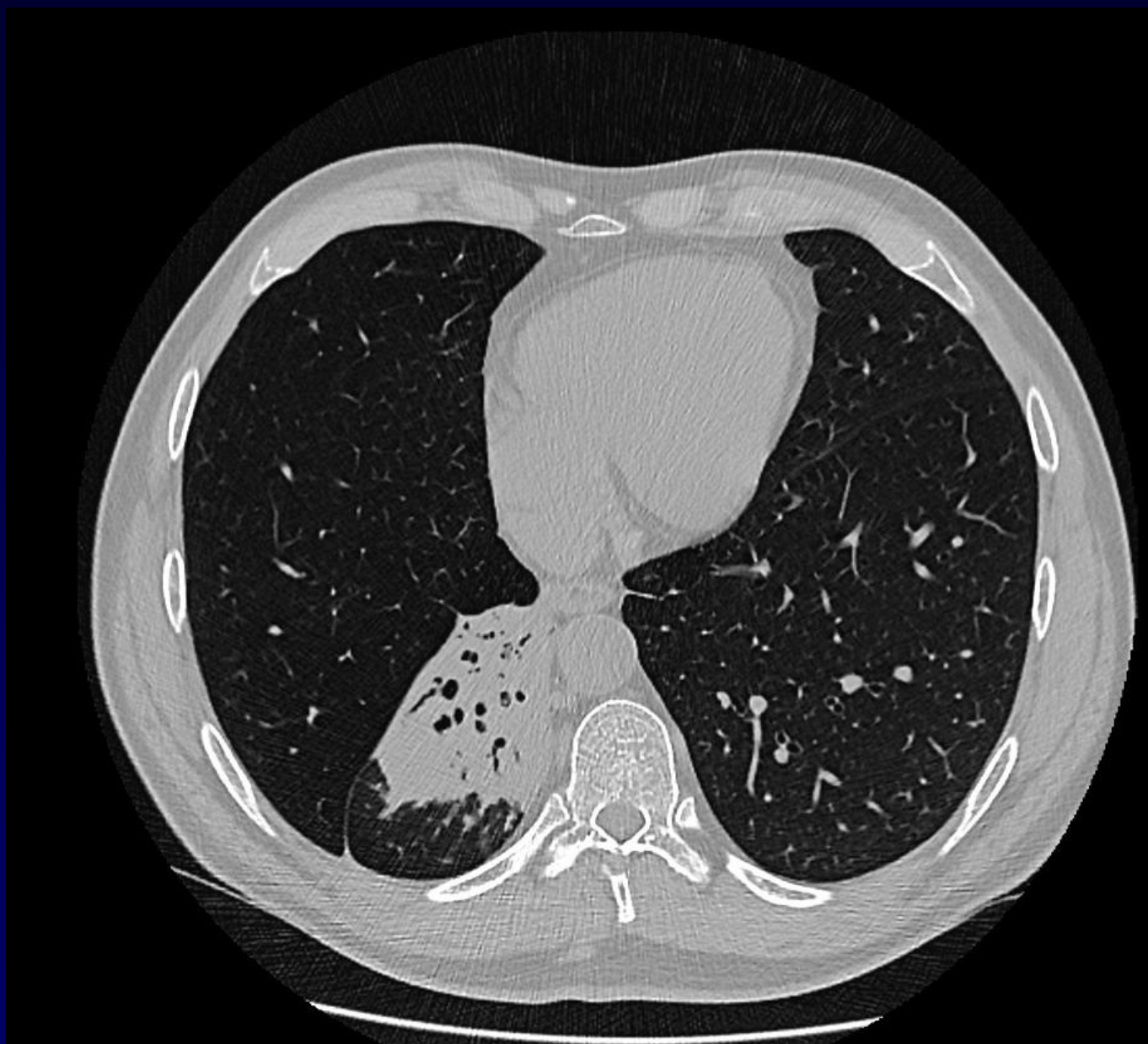

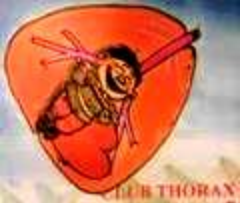

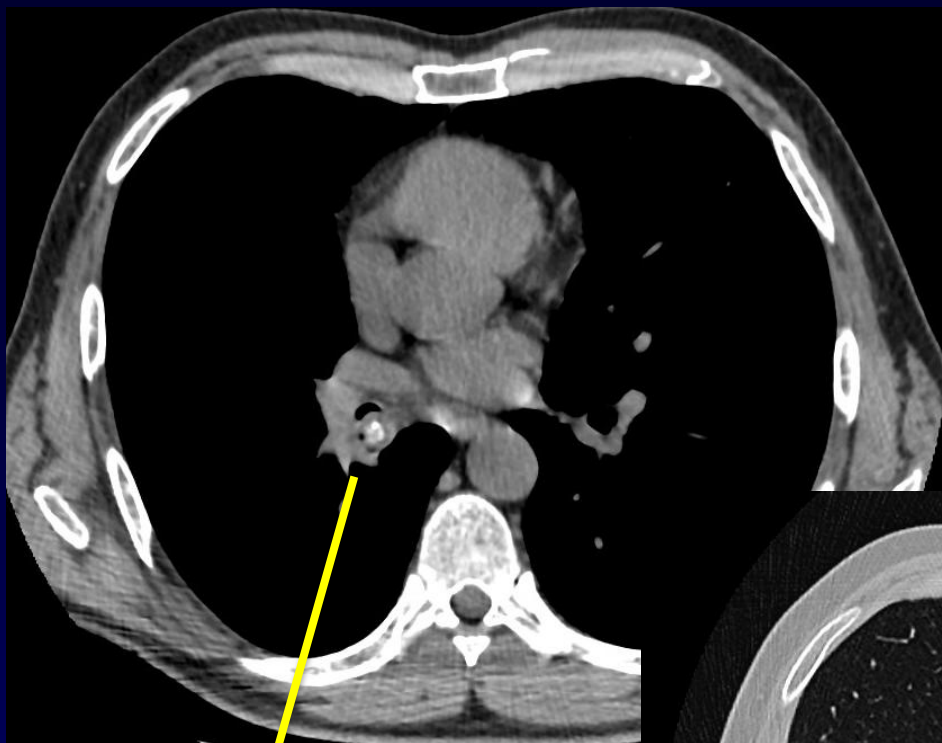

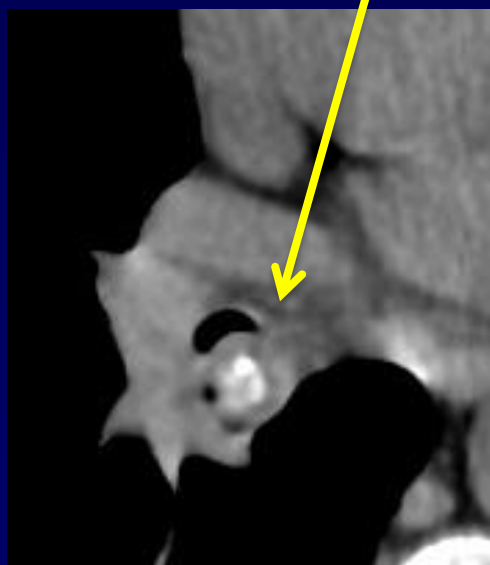

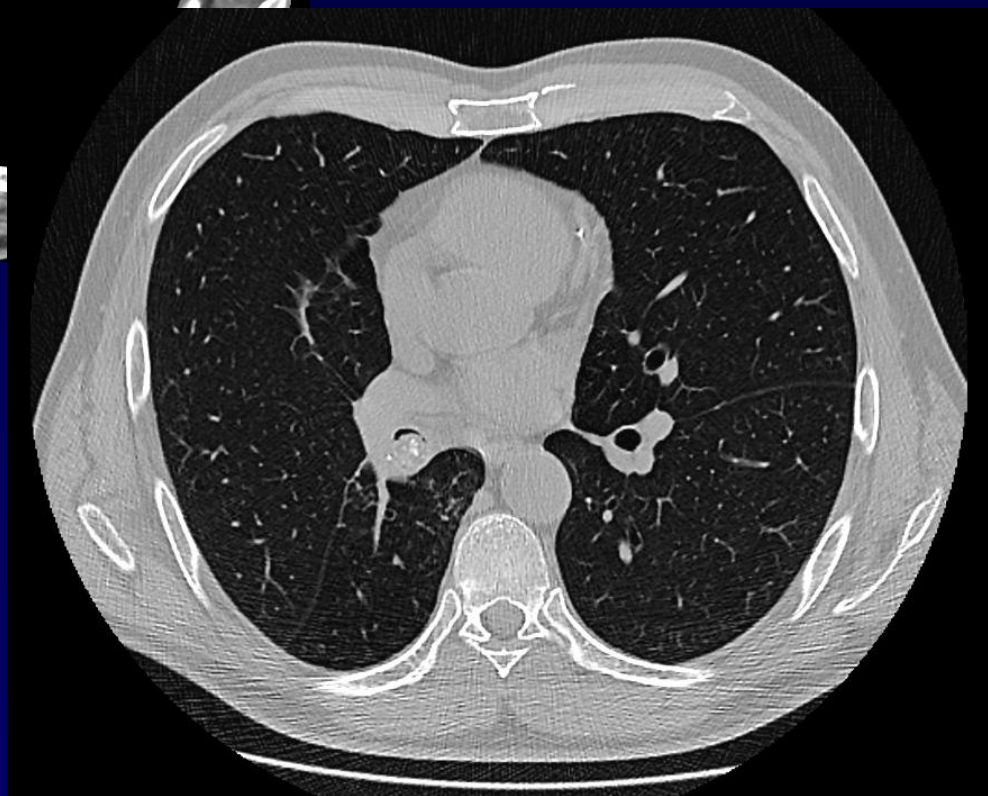

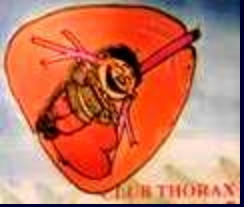

Diagnostic ?



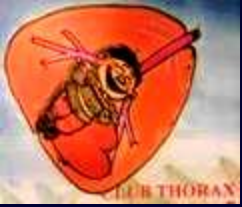

Diagnostic

- Tumeur carcinoïde
- Carcinome épidermoïde

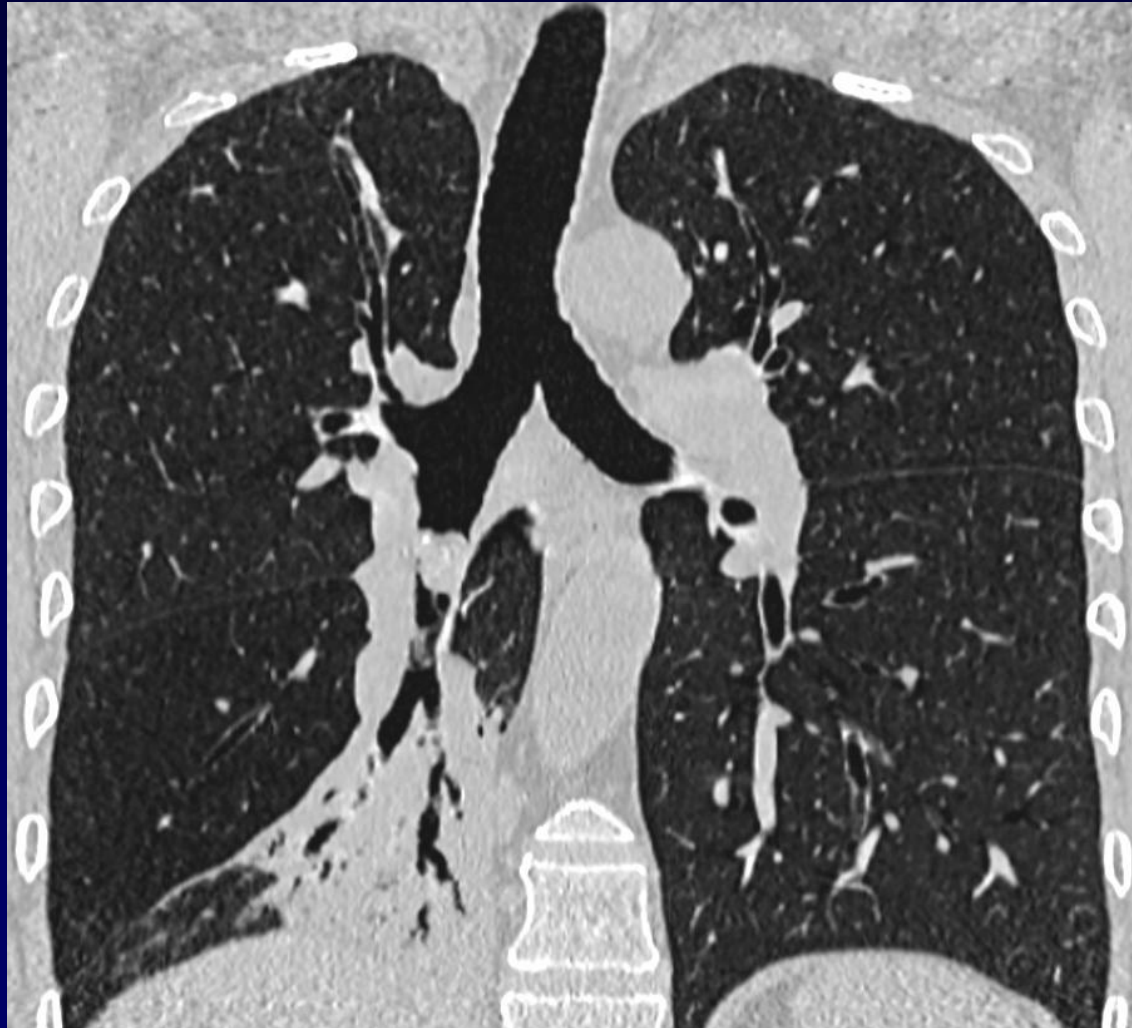

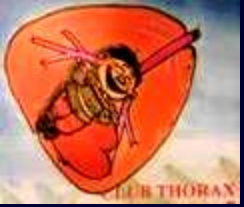

Traitement - Evolution

Exérèse par voie endobronchique

Lobules de cartilage hyalin mature, cernés par des cloisons renfermant des faisceaux musculaires lisses, des amas adipeux et un tissu mésenchymateux





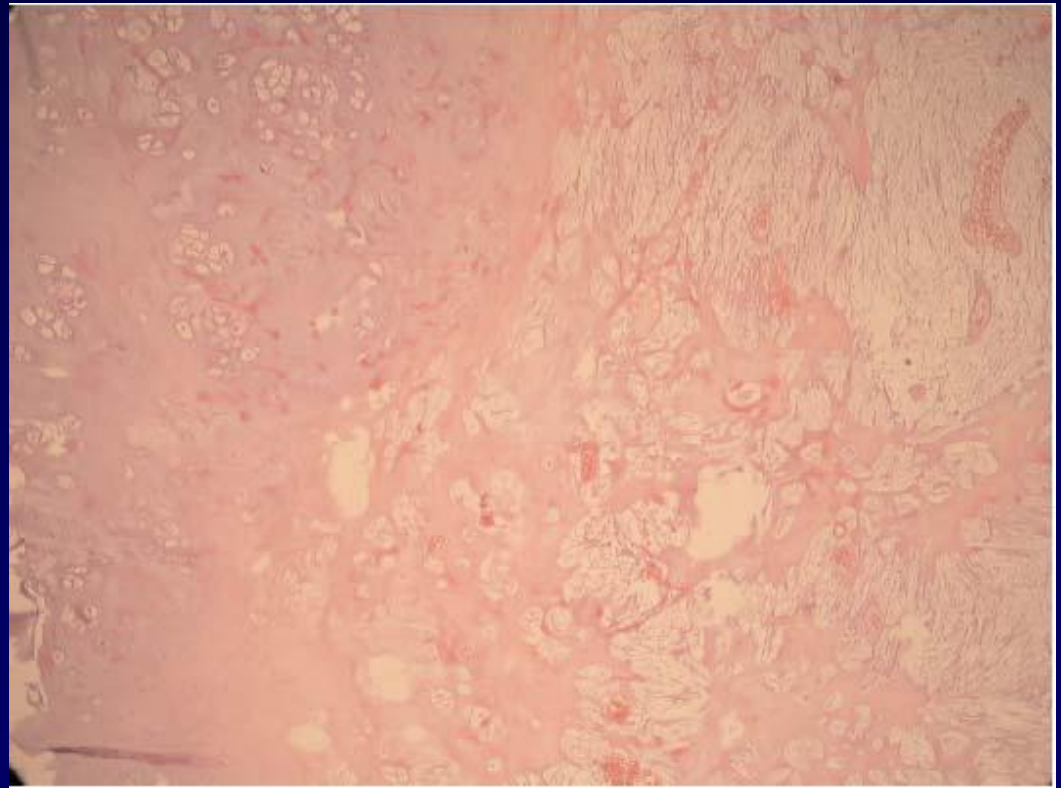

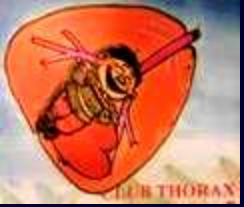

Diagnostic

Hamartochondrome endobronchique



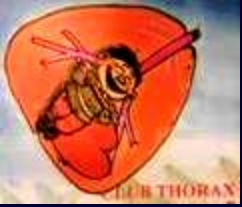

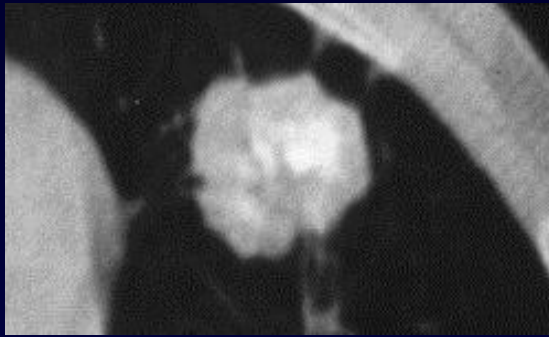

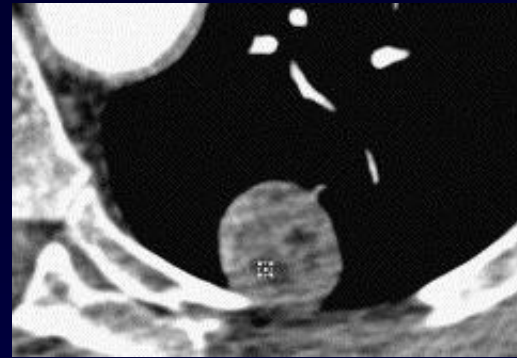

80% tumeurs bénignes poumon, 8% nodules solitaires

H>F, âge moyen 60 ans

Centre **cartilagineux** avec périphérie fibreuse et grasseuse

Nodule circonscrit 1-4cm le plus souvent

Polylobée, hétérogène, à bords nets

Le plus souvent **PERIPHERIQUE** sous pleural

(15% central à risque obstructif : diagnostic endoscopique)

Calcifications en taches ou en pop-corn

Contingent **graisseux** (au minimum -50 UH)

Diagnostic peut être affirmé sur imagerie si tous les critères en faveur

Ponction voir chirurgie au moindre doute surtout si de grand taille

